

SESIÓN DE CASOS CLINICOS

MEDICINA ORAL EN TIEMPOS DE COVID

22 de Junio Lunes 20:00

Moderadores

Pilar Gándara Vila

Luis Alberto Moreno López

20:00 Presentación SEMOJOVEN

20:10 Caso 1: Arianna Graterol Durán (UB)

20:20 Caso 2: Rebeca Serrano Zamora (UCM)

20:30 Caso 3: Irene Lafuente Ibañez (UPV)

20:40 Caso 4: Mercedes Fernandez Soria (UM)

20:50 Caso 5: Clara López Rodríguez (USC)

21:00 Caso 6: Leticia Bagán Debón (UV)

21:10 Preguntas y Cierre de la sesión.

CASO 1

PONENTE: Arianna Graterol Durán (UB)

AUTORES: Graterol Duran A; Torrejon Moya A; Jané Salas E; Estrugo-Devesa A; González Navarro

INSTITUCIÓN: Universidad de Barcelona



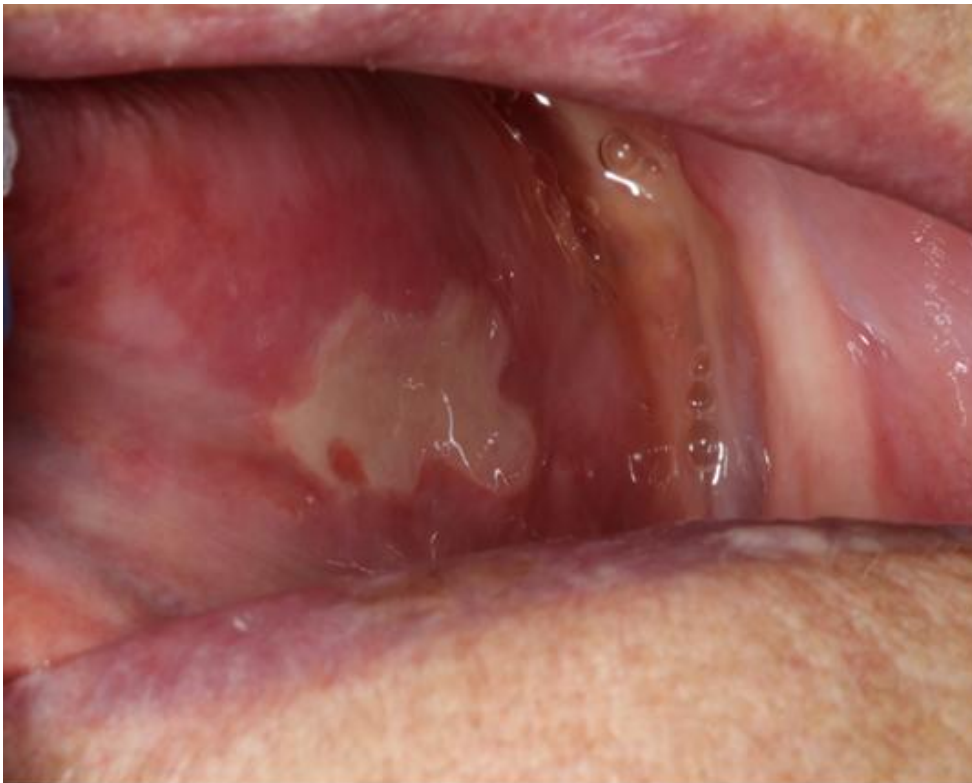

Mujer de 91 años, diagnosticada con osteoporosis, artritis reumatoide e insuficiencia cardiaca, medicada con con (Dabigatrán, Furosemida, Alendronato, Hidroferol, Metotrexato, Pregabalina y Ácido fólico), edéntula total y portadora de prótesis total desde hace más de 20 años. Acude por presentar úlceras en boca, ardor al comer y pérdida de peso con una evolución de 4 semanas. La analítica reveló leve pancitopenia.

CASO 2

PONENTE: Rebeca Serrano Zamora

AUTORES: Rebeca Serrano Zamora, Óscar Iglesias Velázquez, Rosa María López-Pintor, Gonzalo Hernández Vallejo

INSTITUCIÓN: Universidad Complutense de Madrid.



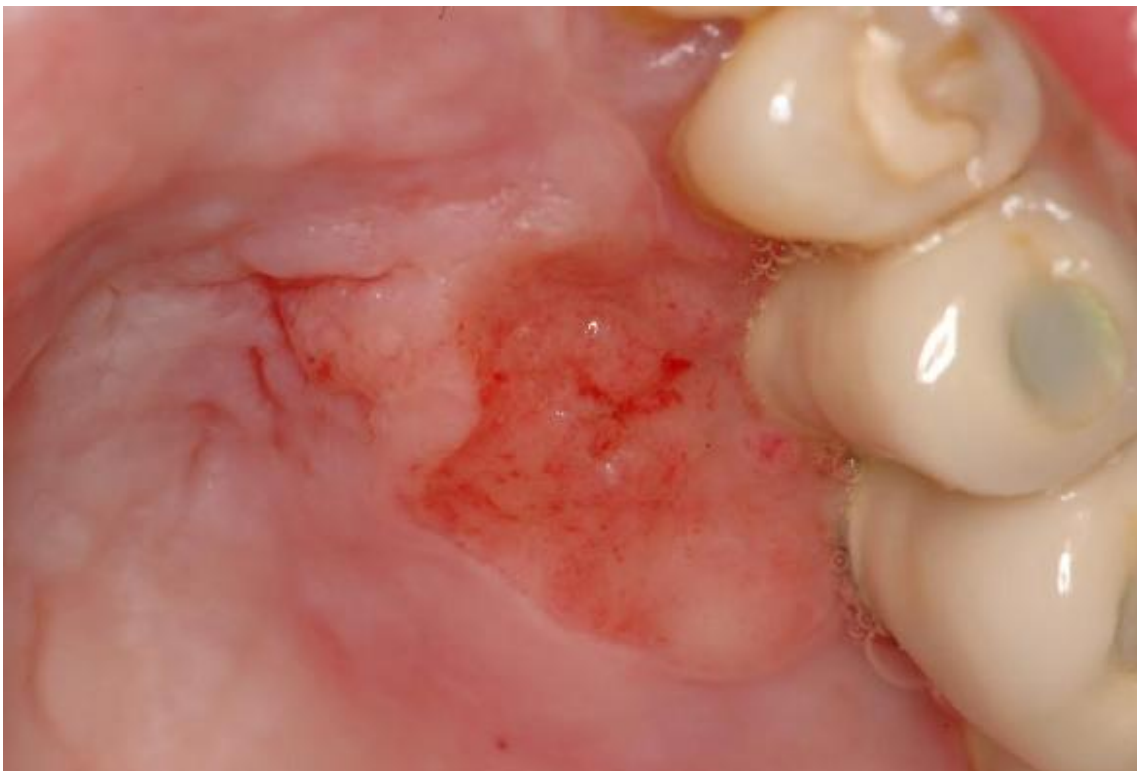

Sexo: mujer de 50 años de edad. Antecedentes médicos: NQR. Medicación actual: NQR. Antecedentes odontológicos: colocación de implantes dentales (año 2000). Motivo de consulta: "Siento dolor en la encía alrededor de los implantes."

CASO 3

PONENTE: Irene Lafuente Ibañez

AUTORES: Irene Lafuente Ibáñez de Mendoza, Begoña Martínez Revilla, Andoni de Juan Galíndez y José Manuel Aguirre Urizar.

INSTITUCIÓN: Universidad de Bilbao



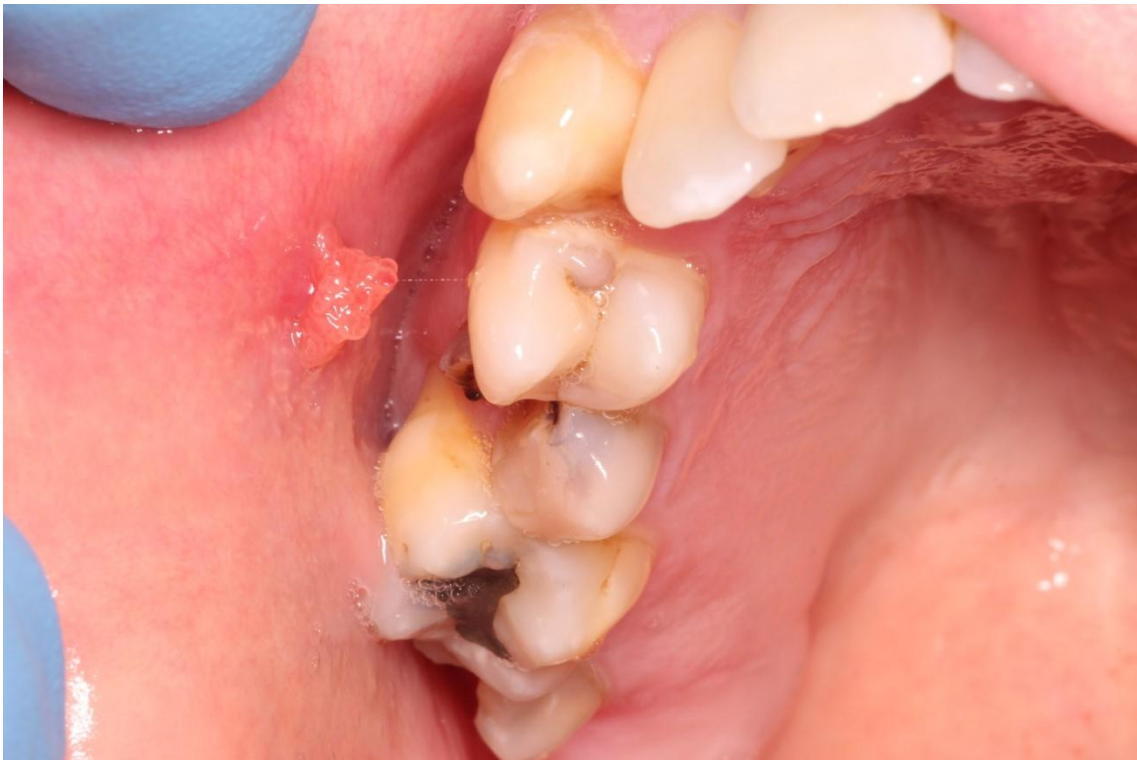

Hombre de 42 años que acude a consulta por una lesión en la mucosa yugal derecha.

CASO 4

PONENTE: Mercedes Fernandez Soria

AUTORES: Mercedes Fernandez Soria, Fe Galera Molero, Francisco Jose Gomez-Garcia,
Pia Lopez Jornet

INSTITUCIÓN: Universidad de Murcia



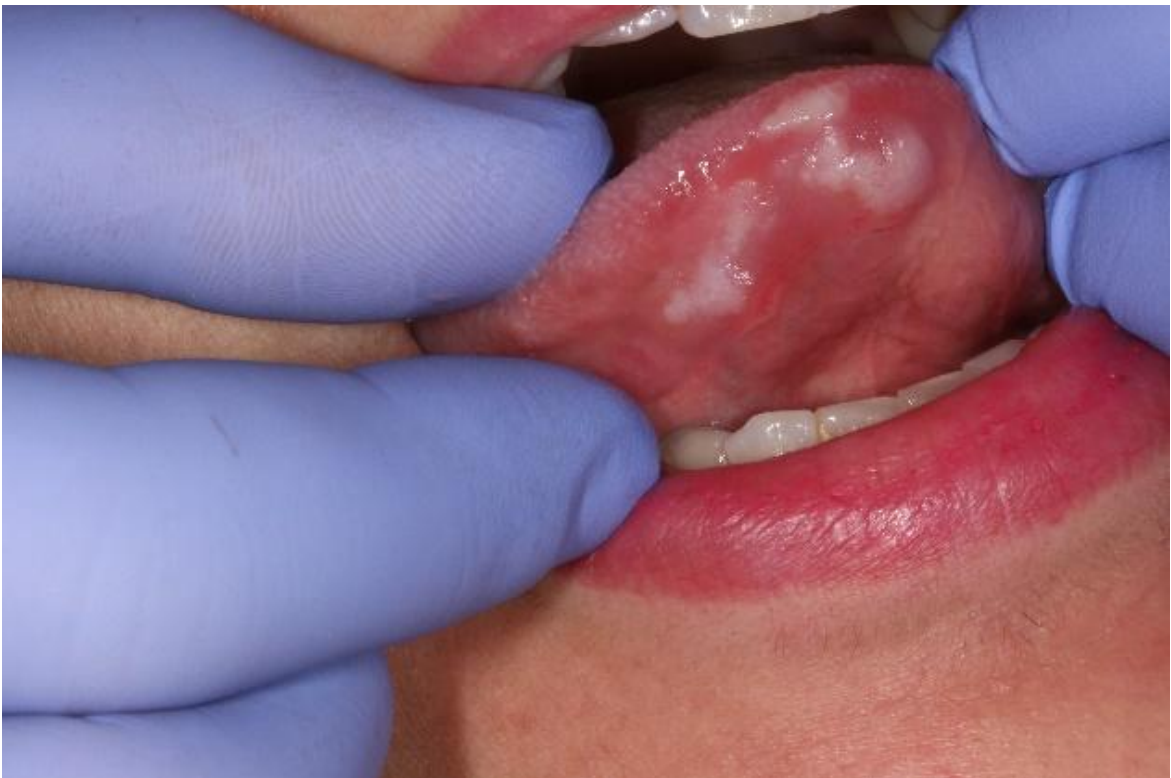

Se trata de una mujer de 33 años de edad que presenta lesiones orales múltiples localizaciones y no responde a antisépticos

CASO 5

PONENTE: Clara López Rodríguez

AUTORES: Clara López Rodríguez, Pilar Gándara-Vila, Catalina Barba Montero, Mario Pérez Sayáns García, Eva Otero Rey, Abel García-García, Andrés Blanco Carrión.

INSTITUCIÓN: Universidad de Santiago de Compostela.



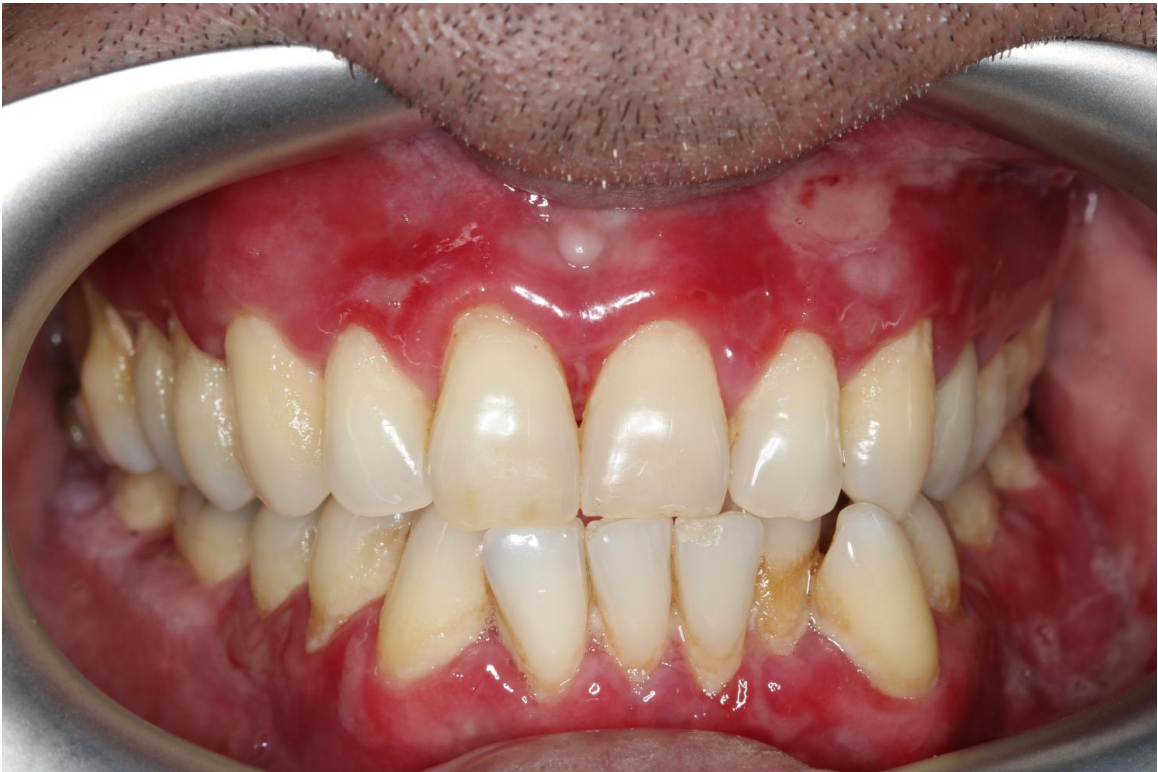

Varón de 44 años. Refiere que ha tenido hace poco conjuntivitis. No fumador. Sin alergias ni medicación de interés. Operaciones: apendicitis, injerto de piel por quemaduras en la espalda. Motivo de consulta: "Tengo aftas desde hace 3 años, he ido a varios especialistas sin resultado"

CASO 5

PONENTE: Leticia Bagán Debón

AUTORES: Bagan L, Margaix M, Sarrión MG, Jiménez Y, Bagan J

INSTITUCIÓN: Universidad de Valencia.



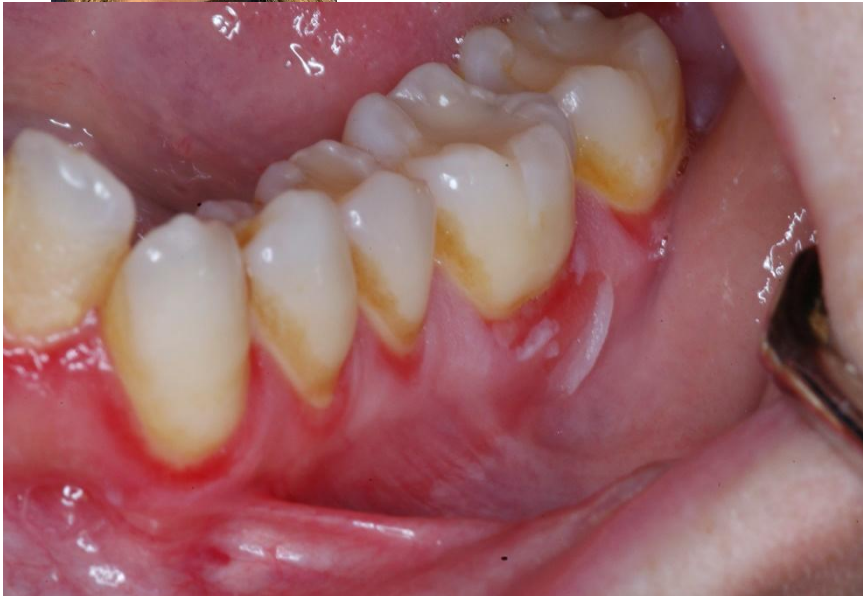

Paciente mujer de 34 años de edad no bebedora ni fumadora habitual. No presenta antecedentes ni patologías de interés. Acude al Servicio de Estomatología y Cirugía Maxilofacial del Hospital General Universidad Valencia con dolor y sangrado intraoral de varios meses de evolución. Además, refiere picores y lesiones en la piel.

SI HAS ELEGIDO HACER TU TRABAJO
FIN DE GRADO SOBRE MEDICINA
ORAL PODRÁS OPTAR AL

3^{er} PREMIO SEMO JOVEN

Infórmate en www.semo.es

Plazo de presentación: 15 de Septiembre -15 de Octubre 2020



Sociedad Española
de Medicina Oral

CON LA COLABORACION DE

